



**J. GIRON**

**Homme de 75 ans**

**Patient traité pour tuberculose pulmonaire**





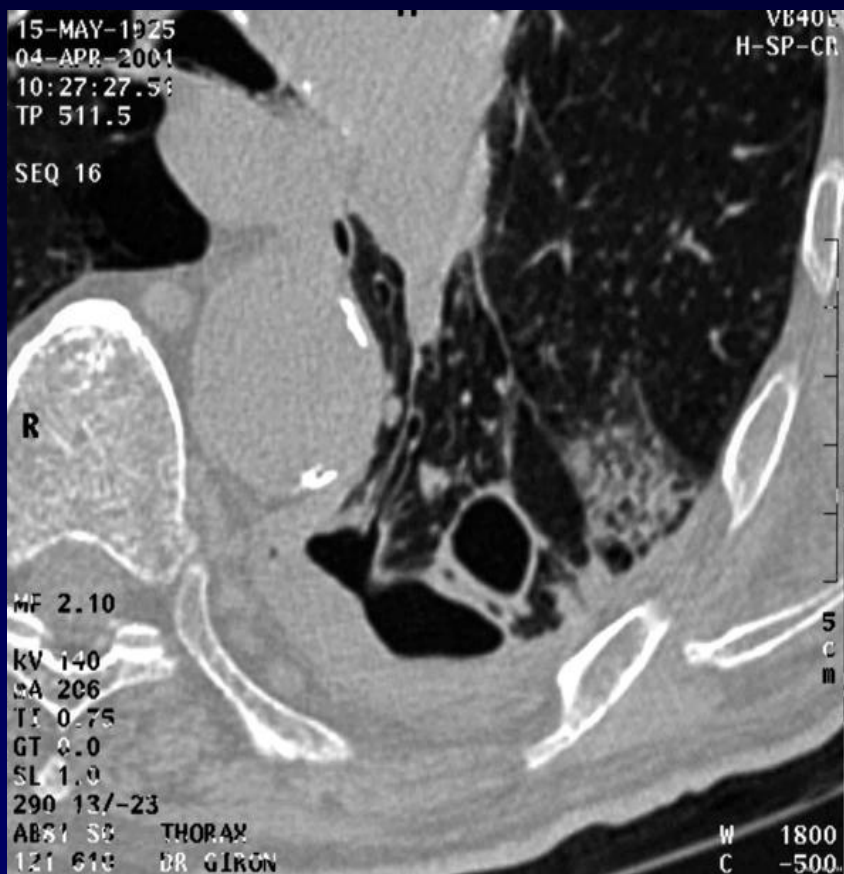

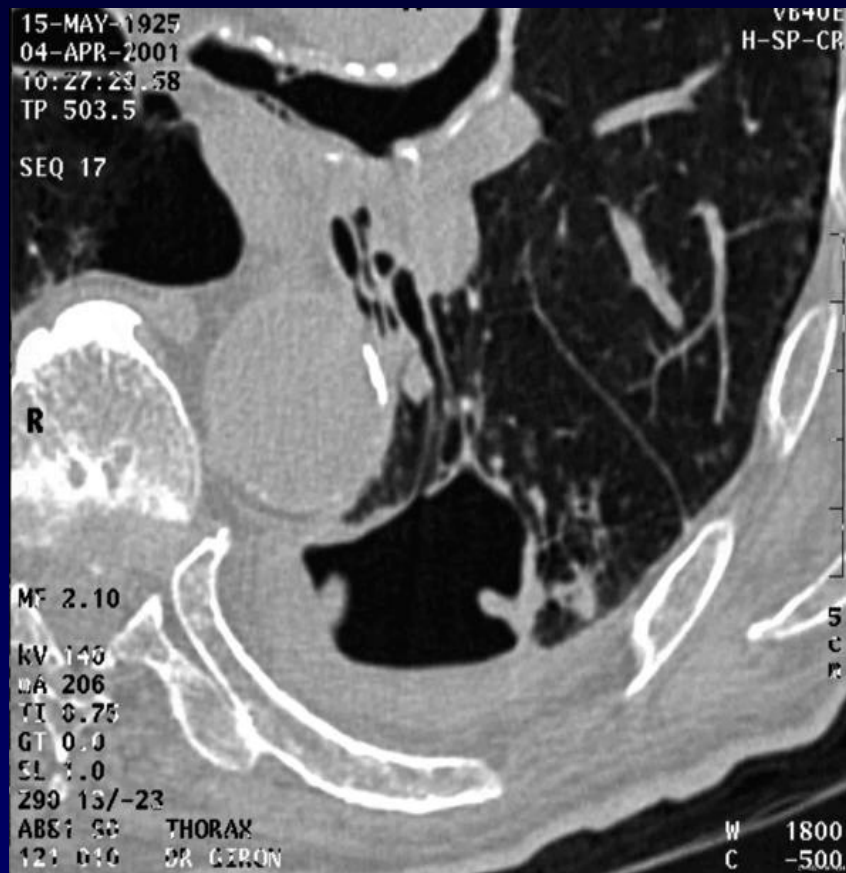

**Diagnostic ?**



**Mise en évidence d'une bronche  
de drainage au niveau d'une  
caverne**